

Alessia

2 aa 3/12



Anamnesi familiare: artrite reumatoide (nonna paterna)
celiachia (zia paterna)

Da 3 mesi comparsa di zoppia prevalentemente
mattutina tumefazione della caviglia dx e del
ginocchio sx



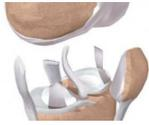

Giunge alla nostra
osservazione per il
persistere dei sintomi

• Consigliare un breve ciclo di FANS

• Avviare indagini diagnostiche per definire meglio il quadro

• Wait and see



A. Indagini biochimiche

B. Radiografie convenzionali

C. Ecografia articolare

D. Tutte le precedenti

ECOGRAFIA ARTICOLARE

“...marcato versamento articolare a carico della caviglia dx cui si associa evidente ipertrofia sinoviale, nel cui contesto si rilevano discreti segnali vascolari. Lo stesso reperto è presente a carico del ginocchio sx”



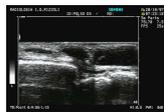

PATTERN ANTICORPALE

ANA 1:1280 (v.n. < 1:40)

n-DNA negativo

ENA negativi

**AIG
oligoarticolare**

Eseguita infiltrazione di
triamcinolone esacettonide nelle
articolazioni interessate